
¿Cuál es su diagnóstico?

JOSÉ L. CUERVO*

Respuesta en la página 39

Paciente de 10 meses, sana, presenta un nódulo en la región preauricular derecha desde el nacimiento, asintomático, que fue creciendo con ella (*Figura 1 A*).

La paciente fue operada, realizándose exéresis del nódulo y cierre plástico, con buena evolución (*Figura 1 B*).

¿CUÁL ES SU DIAGNÓSTICO?

- a) Mamelón preauricular.
- b) Seno preauricular.
- c) Quiste dermoide preauricular.

Figura 1. A. Nódulo en región preauricular derecha; B. Luego de exéresis quirúrgica y cierre plástico.



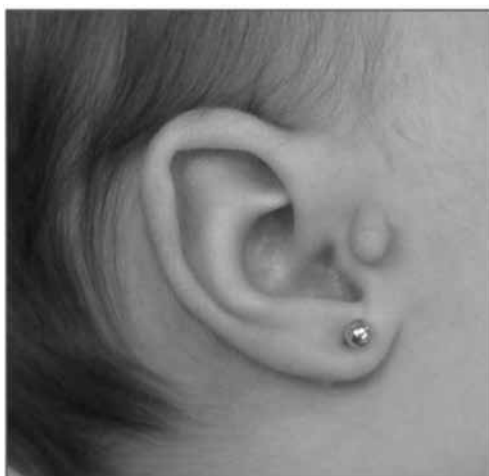

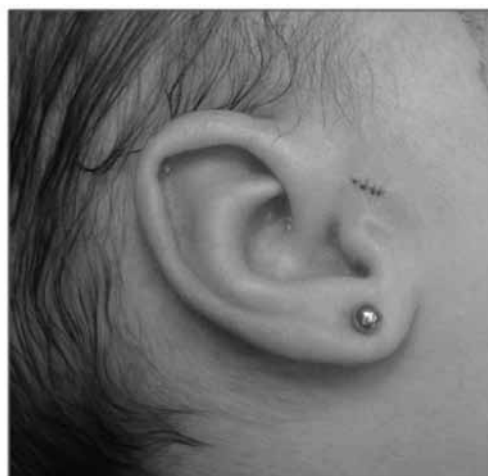

* Médico de planta. Departamento de Cirugía.
Hospital de Niños "Dr. Ricardo Gutiérrez".
Buenos Aires, Argentina.