

¿Cuál es su diagnóstico?

SELECCIÓN A CARGO DE JOSÉ L. CUERVO^a

Paciente de 15 meses, sexo femenino, sana, consulta por presentar una tumoración en región centro-abdominal, reducible, que se acentúa con el llanto y se atenúa en reposo, de aproximadamente 6 centímetros de diámetro (Figura 1). Al reducir su contenido, se palpa un orificio en la pared del abdomen de aproximadamente 2 cm de diámetro. Dicha tumoración apareció luego de la caída del cordón umbilical y fue aumentando de tamaño con el tiempo.

El resto del examen físico es normal. No presenta antecedentes traumáticos ni infecciosos.

La niña es operada, solucionándose el problema, con muy buena evolución postoperatoria.

¿CUÁL ES SU DIAGNÓSTICO?

- Hernia epigástrica.
- Hernia supraumbilical.
- Hernia umbilical.
- Diastasis de músculos rectos.
- Hernia de Spigel.

Figura 1. A. paciente en reposo; B. paciente llorando



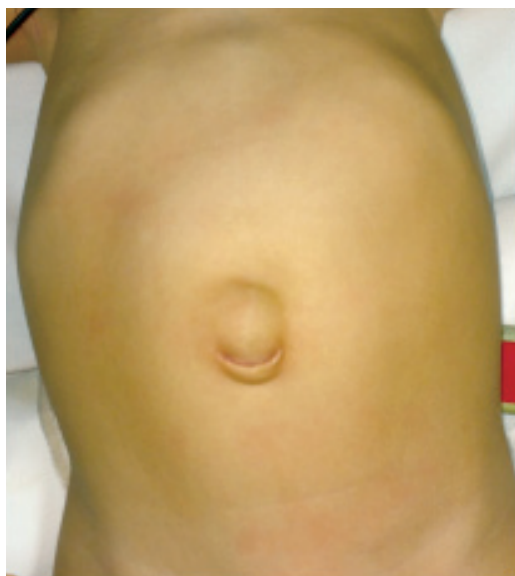

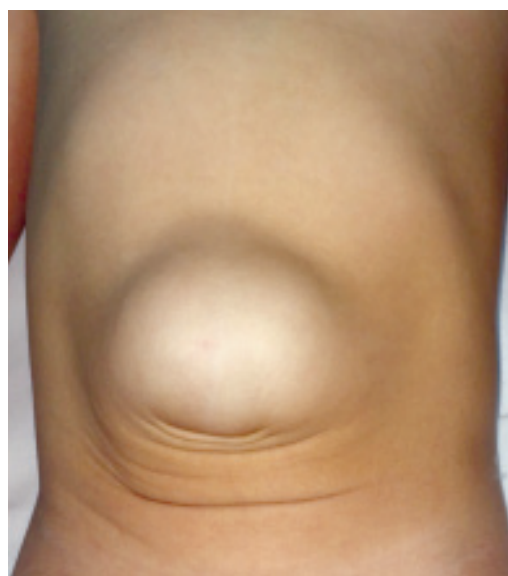

^a Médico de planta, Unidad 12, Departamento de Cirugía. Hospital de Niños Dr. Ricardo Gutiérrez. Buenos Aires, Argentina.
joseluis.cuervo@gmail.com