

¿Cuál es su diagnóstico?

SELECCIÓN A CARGO DE JOSÉ L. CUERVO^a

Paciente de 5 años de edad, sexo femenino, que consulta a Consultorios Externos de Pediatría por presentar, según relato materno, cuadro cutáneo de tres semanas de evolución, caracterizado por la presencia de pápulas, no confluentes, levemente pruriginosas, que aparecieron en región axilar derecha, extendiéndose hacia tronco, dorso y miembro superior homolateral.

Fauces, mucosas y conjuntivas sin características a destacar.

No presenta adenopatías ni visceromegalias.

La niña no tiene antecedentes patológicos de importancia, se encuentra afebril al mo-

mento del examen físico, habiéndolo estado también los días previos.

Con el diagnóstico clínico presuntivo se indica tratamiento sintomático con antihistamínicos, baños cortos y crema humectante, evolucionando favorablemente.

¿Cuál es su diagnóstico?

- Dermatitis atópica.
- Síndrome de Gianotti Crosti.
- Exantema periflexural asimétrico de la infancia.
- Pitiriasis rosada.
- Dermatitis de contacto.



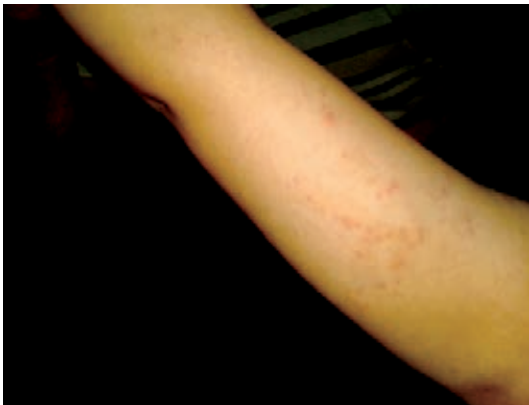

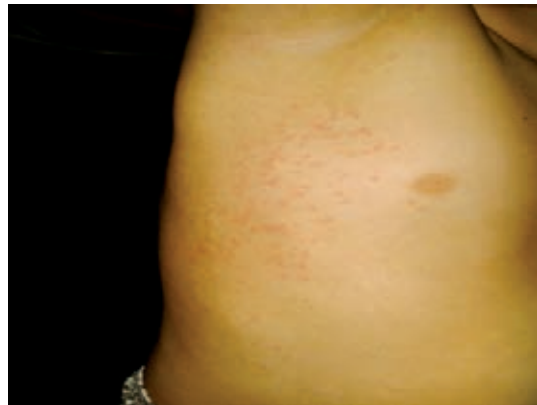

a. Jefe de Unidad 12, Departamento de Cirugía.
Hospital de Niños Dr. Ricardo Gutiérrez.
Buenos Aires, Argentina.
joseluis.cuervo@gmail.com