

¿Cuál es su diagnóstico? *Pregunta*

SECCIÓN A CARGO DE **PABLO G. DEI-CAS^a**, **CYNTHIA G. BELO^a**, **ELIANA BOFFA^a**,
FEDERICO N. NOVAS^a, **BETTINA L. PARRADO^a**, **IGNACIO DEI-CAS^a**, **CECILIA PATIÑO^a**



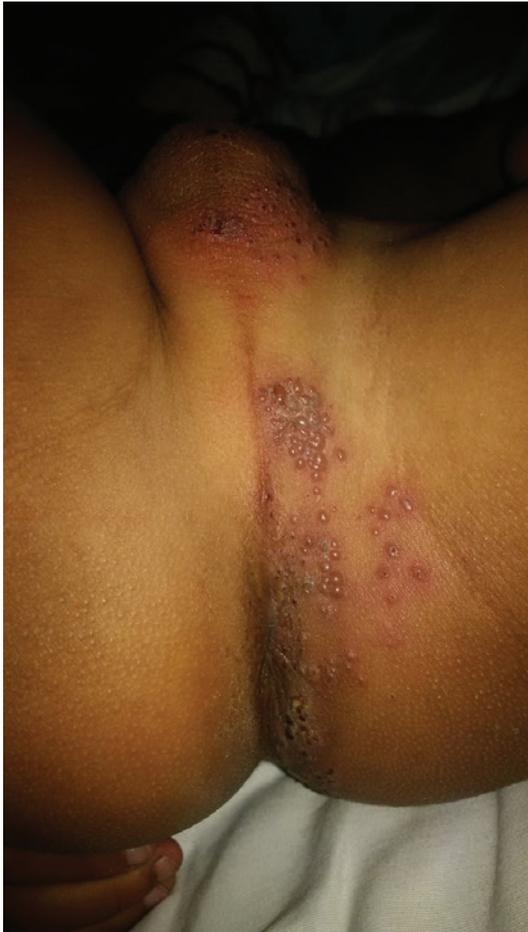

Paciente de sexo masculino de 8 años de edad, eutrófico, previamente sano, con vacunas completas para la edad, que consulta a la Guardia Externa de Pediatría por presentar cuadro cutáneo de tres días de evolución, caracterizado por la presencia de máculas, vesículas y erosiones pruriginosas y dolorosas, sobre base eritematosa, que comprometen región perianal y genital.

El niño carece de antecedentes patológicos de importancia, se encuentra afebril al momento del examen físico, habiéndolo estado también los días previos y posteriores a la consulta. No se palpan adenomegalias ni visceromegalias. Las mucosas no muestran particularidades. El resto del examen físico no aporta hallazgos a destacar. Su evolución clínica es favorable.

¿CUÁL ES SU DIAGNÓSTICO?

- Infección por virus herpes simple tipo 1 ó 2 (HSV I-II).
- Infección por virus varicela zóster (HVZ).
- Dermatitis de contacto.
- Penfigoide Ampollar.
- Impétigo Ampollar.

a. Servicio de Pediatría, Hospital Interzonal General de Agudos Presidente Perón de Avellaneda.

Correspondencia: pediatriaperon@gmail.com

No existen conflictos de interés a declarar.